WIKIPEDIA
La enciclopedia libre

Prepucio del clítoris

En la anatomía humana, el **prepucio del clítoris** (lat. *praeputium clitoridis*), también llamado **prepucio clitorial**, es el pliegue cutáneo, punto de encuentro de los labios menores de la vulva, que cubre el clítoris. Bajo este prepucio está el glande del clítoris, que puede o no ser cubierto por él, dependiendo del tamaño y el estado de erección o relajación. Tal como sucede con el prepucio del pene, es posible que las secreciones genitales se acumulen debajo, y pueden causar irritación o mal olor por descomposición bacteriana.

Prepucio del clítoris

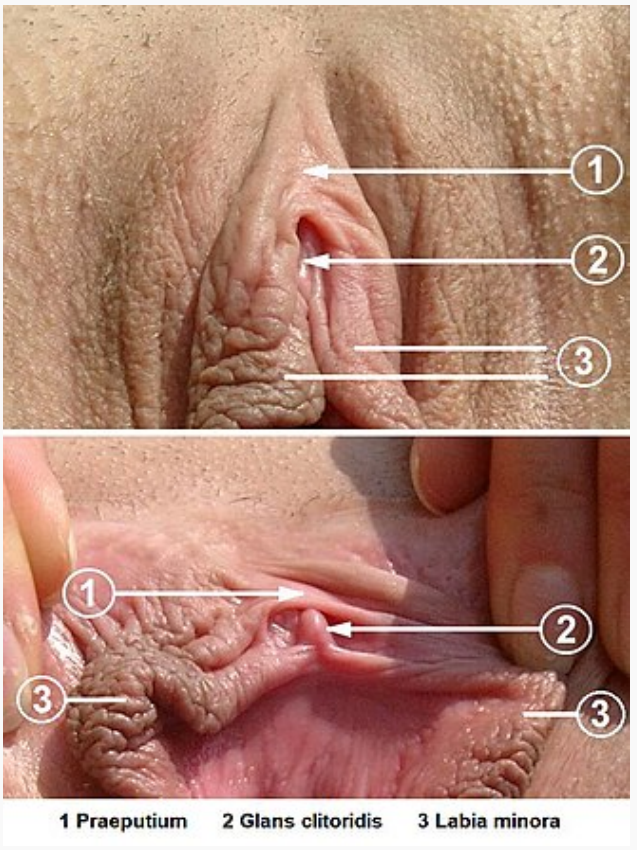

1. **Prepucio del clítoris** y 2. Glande del clítoris

Nombre y clasificación

Latín *[TA]: preputium clitoridis*

TA A09.2.01.009 (https://www.unifr.ch/ifaa/Public/EntryPage/TA98%20Tree/Entity%20TA98%20EN/09.2.01.009%20Entity%20TA98%20EN.htm)

Obtenido de «https://es.wikipedia.org/w/index.php?title=Prepucio_del_clítoris&oldid=167456735»